Follicule mature



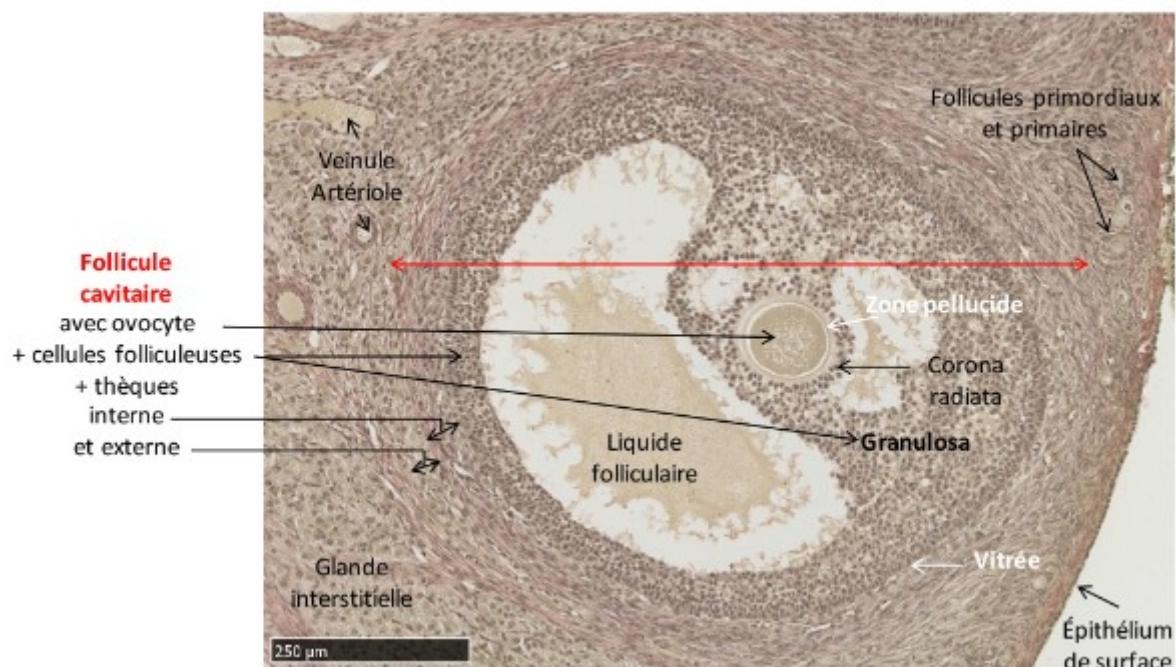

[L'ovaire - LABORATOIRE D'HISTOLOGIE et D'EMBRYOLOGIE \(univ-nantes.fr\)](http://L'ovaire - LABORATOIRE D'HISTOLOGIE et D'EMBRYOLOGIE (univ-nantes.fr))