FICHE POUR L'OBSERVATION MICROSCOPIQUE DES TISSUS

Organisation du pancréas sain



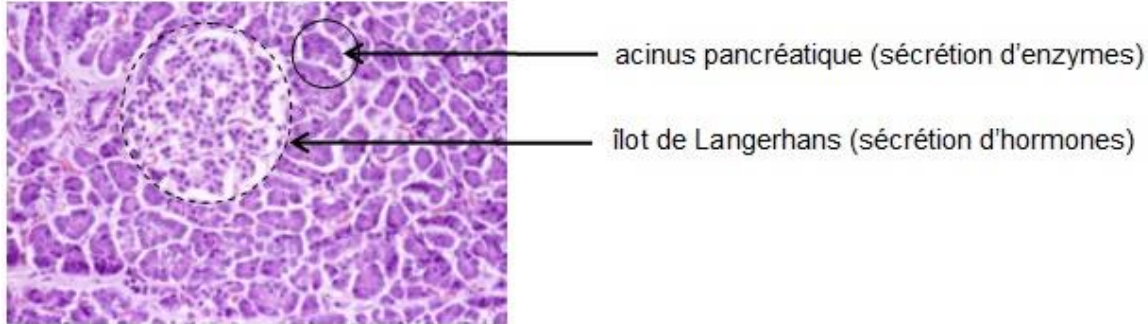

Vue des deux sortes de tissus pancréatiques (microscope optique X 400)

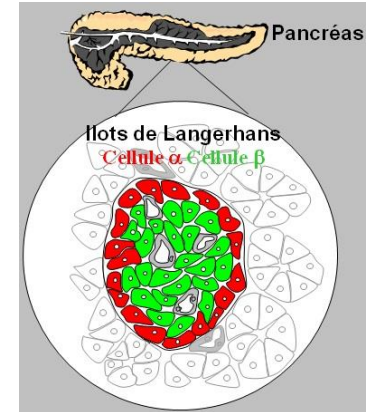

Schéma de l'organisation d'un îlot de Langerhans

Organisation du foie sain et du foie d'un animal diabétique atteint de stéatose hépatique



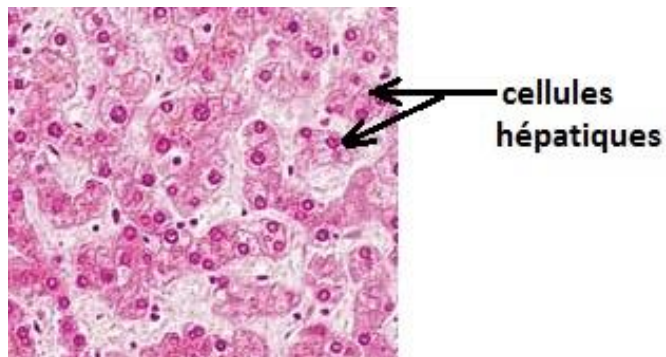

Foie sain (x 600)



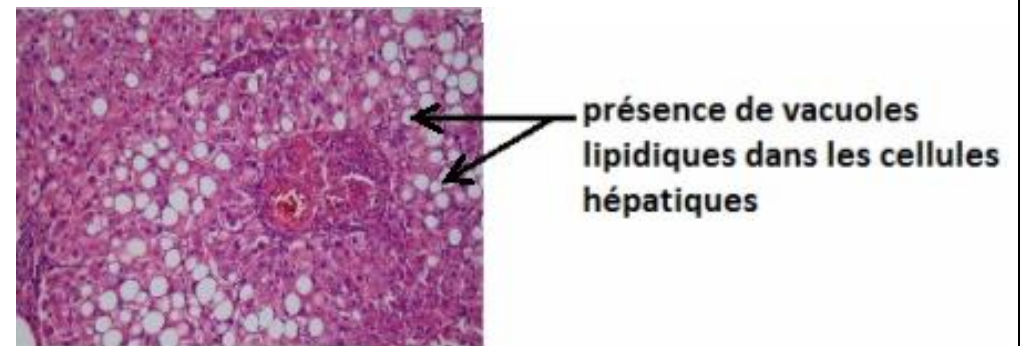

Foie d'un animal diabétique atteint de stéatose hépatique (x400)